ข้อมือ



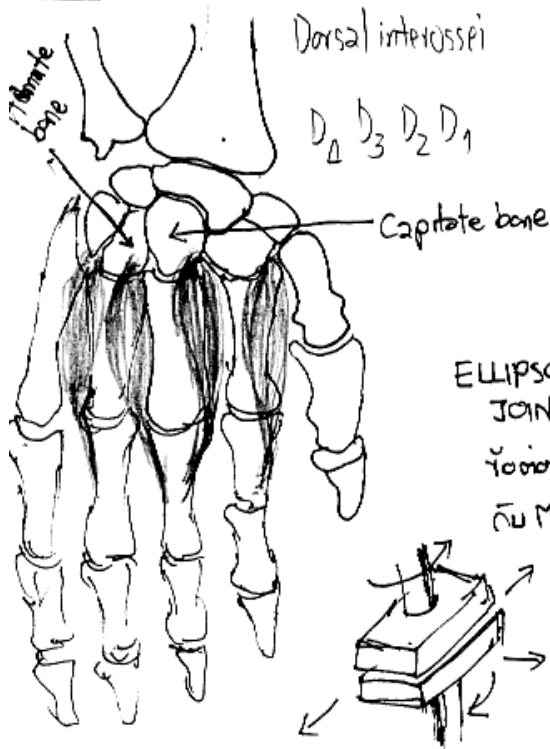

ELLIPSOIDAL JOINT
ข้อมือกับ RADIUS
กับ Metacarpal



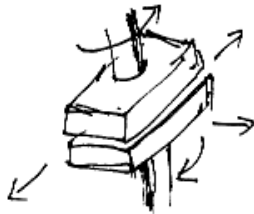

นิ้วมือ



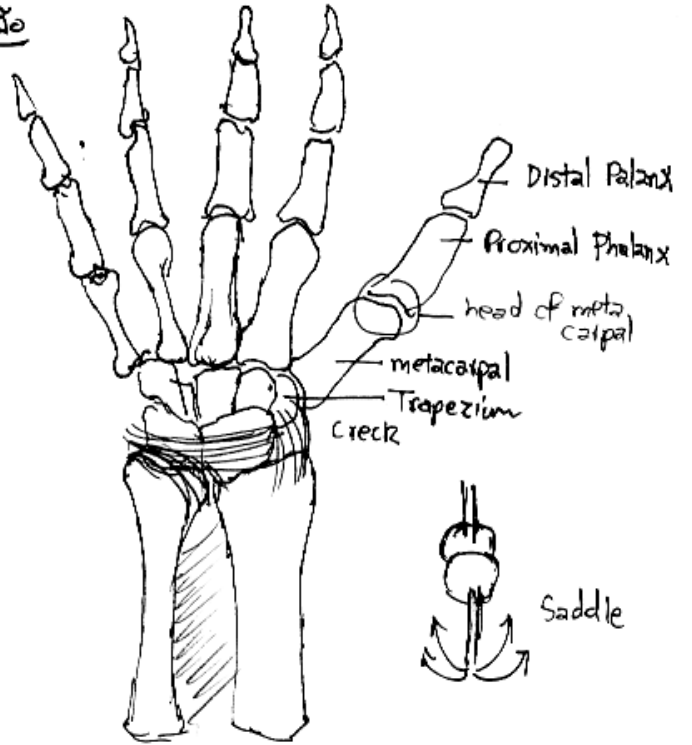

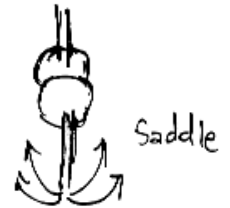

SADDLE JOINT
ข้อมือกับ RADIUS
กับ Metacarpal bone
ข้อมือกับ RADIUS



ข้อมือ



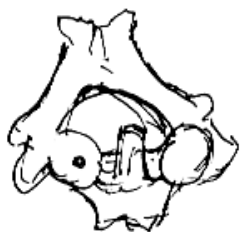

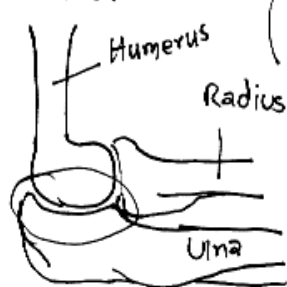

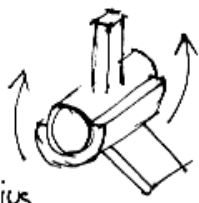

CLASSIFICATION OF JOINTS

FIBROUS JOINT CARTILAGINOUS JOINT SYNOVIAL JOINT

FIBROUS JOINT

SUTURES
ข้อมือกับ RADIUS
กับ Metacarpal bone

SYNDESMOSES
ข้อมือกับ RADIUS
กับ Metacarpal bone

COMPHOSES
ข้อมือกับ RADIUS
กับ Metacarpal bone

